

DEPISTAGE RADIOGRAPHIQUE DE LA DYSPLASIE COXO-FEMORALE

NOM : TAZ	N° de Tatouage:
RACE : Altdenksche. Schafehund	N° L.O.F. : IHR 2230199
SEXE : M	N° de Puce: 250269610614091
Date de naissance : 28/11/2022	Poids
Vétérinaire : Dr. WURZ (90)	N° d'Ordre : 15958
Date de prise du cliché : 14/03/2024	
Attestation Vétérinaire certifiant la conformité de l'identification : OUI - NON	

Identification infalsifiable du cliché : OUI - NON	Identification complète du cliché : OUI - NON
Radiographie latéralisée : OUI - NON	Conditions de réalisation du cliché : <u>AG</u> S V NP
Extension et symétrie du bassin : <u>r</u>	Parallélisme entre fémurs et fémurs - rachis : <u>+</u>
Rotules visibles : OUI - NON	Rotules en position médiane : <u>L</u>

LECTURE DU CLICHE

	D	G		D	G
RAPPORTS ARTICULAIRES			TETE ET COL FEMORAUX		
Coaptation parfaite			Forme et volume normaux	<u>+</u>	<u>+</u>
Coaptation acceptable		<u>+</u>	Ostéophytose céphalique		
Coaptation imparfaite.....	<u>+</u>		Ostéophytose du col fémoral		
Pincement de l'interligne			<i>Position du centre de la tête fémorale (CTF) par rapport au rebord acétabulaire dorsal (RAD)</i>		
Sub-luxation			CTF médial par rapport au RAD		
Luxation			CTF superposé au RAD		<u>+</u>
			CTF latéral par rapport au RAD	<u>+</u>	
ACETABULUM			ANGLE DE NORBERG-OLSSON		
Normal	<u>+</u>	<u>+</u>	Angle supérieur ou égal à 105°		
Manque de profondeur			Angle compris entre 100° et 105°	<u>+</u>	<u>+</u>
Evasé			Angle inférieur à 100°		
Comblé			Angle inférieur à 90°		
Rebord acétabulaire cranial enserrant			Couverture acétabulaire craniale correcte		<u>+</u>
Rebord acétabulaire cranial ouvert	<u>+</u>	<u>+</u>	Couverture acétabulaire craniale insuffisante	<u>+</u>	
Densification de la POSC			Couverture acétabulaire dorsale correcte		<u>+</u>
Ostéophytose du rebord acétabulaire cranial			Couverture acétabulaire dorsale insuffisante	<u>+</u>	
Ostéophytose du rebord acétabulaire caudal					

RESULTAT DE L'EXAMEN

	D	G
A = Aucun signe de dysplasie coxo-fémorale		
B = Etat sensiblement normal		<u>+</u>
C = Dysplasie coxo-fémorale légère	<u>+</u>	
D = Dysplasie coxo-fémorale moyenne		
E = Dysplasie coxo-fémorale sévère		

Qualification internationale (hanche la plus mal cotée)

A	B	C	D	E
---	---	---	---	---

Charbonnières les Bains, le 27/03/2024


 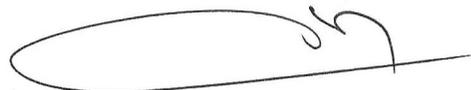 Professeur Jean-Pierre GENEVOIS
 Ordre National des Vétérinaires N°2378

NB Adresse exclusive pour l'expédition des dossiers de demande de lecture relatifs aux races concernées :
 Professeur J.P Genevois - BP 88 - 69751 CHARBONNIERES LES BAINS CEDEX

Joindre obligatoirement une enveloppe neuve (identique à celle utilisée pour l'expédition) correctement affranchie et portant l'adresse de retour

Mlle Marion PERRET 15 Rue des Preslats 70130 SEVEUX MOTEY