DEPISTAGE RADIOGRAPHIQUE DES COUDES



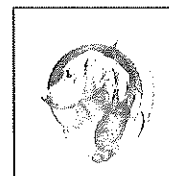

• **Propriétaire de l'animal :**

Delerue

RCF : 26342

• **Animal :**

Nom : Shadow and Light Duckinson

Race : Retriever de la Nouvelle Ecosse

Sexe : Mâle

Date de naissance : 18/06/2021

Numéro d'identification : 250 269 699 526 541

Numéro de LOF : 1238

Date de prise du cliché : 22/07/2022

Conditions d'examen : Anesthésie générale

• **Vétérinaire ayant réalisé le cliché :** Docteur vétérinaire Pierre Debret (n° d'Ordre 5206)

Attestation du vétérinaire certifiant la conformité de l'identification : Oui

• **Qualité du cliché (VetsXL n° : 391362 et 391364) :**

Identification infalsifiable du cliché : Oui

Identification complète du cliché : Oui

Radiographie latéralisée : Oui

Positionnement profil D flexion : Oui

Positionnement profil G flexion : Oui

Positionnement profil D extension : Oui

Positionnement profil G extension : Oui

Positionnement ¾ face rot. int. D : Non (face)

Positionnement ¾ face rot. int. G : Non (face)

• **Lecture :**

Anomalies anatomiques radiologiquement visibles sur les clichés examinés	D	G
• Non-union du processus anconé	0	0
• Ostéochondrite disséquante du condyle médial	0	0
• Fragmentation du processus coronoïde ulnaire médial*	0	0
• Incongruence articulaire	0	0
* cette lésion n'est pas systématiquement décelable sur les incidences classiquement préconisées pour le dépistage de la dysplasie du coude		

Manifestations arthrosiques	D	G
• Ostéophytes du rebord cranio-dorsal du processus anconé :	0	0
• Ostéophyte < 2 mm		
• 2mm < ostéophyte < 5mm		
• Ostéophyte > 5 mm		
• Ostéophytes : profils latéraux de l'articulation	0	0
• Densification de la POSC de l'incisure sigmoïde ulnaire	0	0

Commentaire :

Classification internationale (coude le plus mal noté) :

ED0

ED0 : Absence de dysplasie visible

D G



SL : stade limite



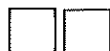

ED1 : Dysplasie légère



ED2 : Dysplasie modérée



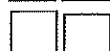

ED3 : Dysplasie sévère



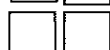

Alfort le : lundi 15 août 2022

[Signature]
 Docteur Pascal Fayolle
 Vétérinaire
 10 rue de la République
 93100 St Denis
 01 48 38 11 11

Professeur Pascal Fayolle

N° d'Ordre : 2370