

DEPISTAGE RADIOGRAPHIQUE DE LA DYSPLASIE COXO-FEMORALE



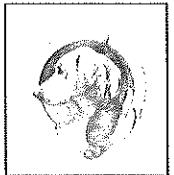

• **Propriétaire de l'animal :**

Delerue

RCF : 26342

• **Animal :**

Nom : Shadow and Light Duckinson
Race : Retriever de la Nouvelle Ecosse
Sexe : Mâle
Date de naissance : 18/06/2021

Numéro d'identification : 250 269 699 526 541
Numéro de LOF : 1238
Date de prise du cliché : 22/07/2022
Conditions d'examen : Anesthésie générale

• **Vétérinaire ayant réalisé le cliché :** Docteur vétérinaire Pierre Debret (n° d'Ordre 5206)

Attestation du vétérinaire certifiant la conformité de l'identification : Oui

• **Qualité du cliché (VetsXL n° : 391362) :**

Identification infalsifiable du cliché : Oui

Identification complète du cliché : Oui

Radiographie latéralisée : Oui

Parallélisme entre fémurs : Oui

Extension et symétrie du bassin : Oui

Parallélisme entre fémurs et rachis : Oui

Rotules visibles : Oui

Rotules en position médiane : Oui

• **Lecture :**

Rapport articulaire	D	G
Coaptation correcte	+	+
Coaptation acceptable		
Coaptation imparfaite		
Pincement de l'interligne articulaire		
Subluxation		
Luxation		

Têtes et col fémoraux	D	G
Forme et volume normaux	+	+
Microcéphalie		
Ostéophytose cervicale		
Ostéophytose céphalique		

Acétabulum	D	G
Normal	+	+
Manque de profondeur		
Evasé		
Comblé		
Rebord acétabulaire crânial enserrant	+	+
Rebord acétabulaire crânial ouvert		
Ostéophytose du rebord acétabulaire crânial		
Ostéophytose du rebord acétabulaire caudal		

Couverture acétabulaire	D	G
Couverture acétabulaire crâniale correcte	+	+
Couverture acétabulaire crâniale insuffisante		
Couverture acétabulaire dorsale correcte	+	+
Couverture acétabulaire dorsale insuffisante		

Angle de Norberg-Olsson	D	G
Supérieur ou égal à 105 degrés	+	+
Compris entre 100 et 105 degrés		
Compris entre 90 et 100 degrés		
Inférieur à 90 degrés		

Commentaire :

Qualification internationale (correspondant à la hanche plus mal cotée) :



Alfort le : lundi 15 août 2022

A = Aucun signe de dysplasie

B = Etat sensiblement normal

C = Dysplasie légère

D = Dysplasie moyenne

E = dysplasie sévère

D G

X	X

[Signature]
Professeur Pascal Fayolle
N° d'Ordre 2370