

DEPISTAGE RADIOGRAPHIQUE DE LA DYSPLASIE DU COUDE

NOM : VENETIAE KAMA N° de Tatouage :
 RACE : Allderscher Schafhund N° L.O.F. : IHR 2240314
 SEXE : ♀ N° de Puce : 25029591785840
 Date de naissance : 5/02/2024 Poids :
 Vétérinaire : Dr. BUSTIN (90) N° d'Ordre : 12147 Date de prise du cliché : 17/09/2025
 Attestation Vétérinaire certifiant la conformité de l'identification : OUI - NON

Identification infalsifiable du cliché : OUI - NON Identification complète du cliché : OUI - NON
 Radiographie latéralisée : OUI - NON
 Positionnement profil D flexion : + Positionnement profil G flexion : +
 Positionnement profil D ext : + Positionnement profil G ext : +
 Positionnement ¾ face rot int D : + Positionnement ¾ face rot int G : +

LECTURE DU CLICHE

ANOMALIES ANATOMIQUES RADIOLOGIQUEMENT VISIBLES SUR LES CLICHES EXAMINES	D	G	MANIFESTATIONS ARTHROSIQUES	D	G
Non-union du processus anconé	—	—	Ostéophytes visibles aux marges articulaires	—	—
Fragmentation du processus coronoïde*	—	—	Ostéophytes < 2mm		
Signe indirect de FPCM	—	—	2mm < Ostéophytes < 5mm		
Incongruence articulaire	—	—	5mm < Ostéophytes		
Ostéochondrite disséquante du condyle huméral	—	—	Ostéophytes/ profil latéraux de l'articulation	—	—
			Densification de la POSC de l'incisure sigmoïde ulnaire	—	—

* cette lésion n'est pas systématiquement décelable sur les incidences classiquement préconisées pour le dépistage de la dysplasie du coude

Qualification internationale (coude le plus mal noté)

ED0 SL ED1 ED2 ED3

RESULTAT DE L'EXAMEN

ED0 = Absence de dysplasie du coude radiologiquement visible
 SL = Stade limite
 ED1 = Dysplasie légère
 ED2 = Dysplasie moyenne
 ED3 = Dysplasie sévère

D	G
+	+

Charbonnières les Bains, le 23/09/2025



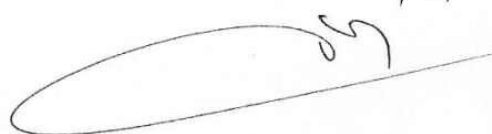

Professeur Jean-Pierre GENEVOIS
 Ordre National des Vétérinaires N°2378

NB Adresse exclusive pour l'expédition des radiographies relatives aux races concernées :
 Professeur J.P Genevois - BP 88 - 69751 CHARBONNIERES LES BAINS CEDEX

Joindre obligatoirement une enveloppe neuve (identique à celle utilisée pour l'expédition) correctement affranchie et portant l'adresse de retour

Mme = Anelina ZELER