

DEPISTAGE RADIOGRAPHIQUE DE LA DYSPLASIE DES COUDES
Lecture officielle



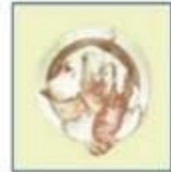

RCF 28601

• **Propriétaire :**

M. Adrien Detoef

• **Animal :**

Nom : Sloky of Bourlon Wood's Tower

Race : Retriever de la Nouvelle Ecosse

Sexe : Mâle

Date de naissance : 4 juin 2021

Numéro d'identification : 250 269 100 201 218

Numéro de LOF : 1244/114

Date de prise du cliché : 27 mars 2024

Conditions d'examen : Anesthésie générale

• **Vétérinaire ayant réalisé le cliché :** Docteur Pierre Debret (n° d'Ordre 5206)

Attestation du vétérinaire certifiant la conformité de l'identification : Oui

• **Qualité du cliché (VetsXL n° : 2056027) :**

Identification infalsifiable : Oui

Radiographie latéralisée : Oui

Identification complète : Oui

Coude
droit

Incidence médio-latérale en extension : Oui

Incidence médio-latérale en flexion : Oui

Incidence crano-caudale en pronation : Non (face)

Coude
gauche

Incidence médio-latérale en extension : Oui

Incidence médio-latérale en flexion : Oui

Incidence crano-caudale en pronation : Non (face)

• **Lecture :**

Anomalies anatomiques radiologiquement visibles sur les clichés examinés	D	G
• Non-union du processus anconé :	0	0
• Fragmentation du processus coronoïde médial *	0	0
• Ostéochondrite disséquante	0	0
• Incongruence articulaire	0	0

* Cette lésion n'est pas systématiquement décelable sur les incidences classiquement préconisées pour le dépistage de la dysplasie du coude

Commentaire :

Manifestations arthrosiques	D	G
• Ostéophyte du rebord crano-dorsal du processus anconé :	0	0
• Ostéophyte < 2 mm		
• 2mm < Ostéophyte < 5 mm		
• Ostéophyte > 5 mm		
• Ostéophytes : profils latéraux de l'articulation	0	0
• Densification de la POSC de l'incisure sigmoïde ulnaire	0	0
• Ostéophyte de la tête radiale	0	0

ED0 : Absence de dysplasie visible

D	G
V	V

SL : stade limite

--	--

ED1 : Dysplasie légère

--	--

ED2 : Dysplasie modérée

--	--

ED3 : Dysplasie sévère

--	--

Qualification internationale :
(correspondant au coude le plus mal coté) :

ED0

Professeur Pascal Fayolle
Service de Chirurgie
École Nationale Vétérinaire d'Alfort
1, Avenue du Général de Gaulle
94314 Maisons Alfort cedex

Professeur Pascal Fayolle
N° d'Ordre 2370

Alfort le : jeudi 4 avril 2024